

Página del residente

¿Cuál es su diagnóstico?

What would your diagnosis be?

Daniel Garcia-Molina^{a,*}, José Luis del Castillo^a, Ignacio Navarro^b, Rocío Sánchez^c
y Miguel Burgueño^a

^a Departamento de Cirugía Oral y Maxilofacial, Hospital Universitario La Paz, Madrid, España

^b Departamento de Cirugía Oral y Maxilofacial, Complejo Hospitalario de Toledo, Toledo, España

^c Departamento de Cirugía Oral y Maxilofacial, Hospital Universitario de Canarias, La Laguna, Santa cruz de Tenerife, España

INFORMACIÓN DEL ARTÍCULO

Historia del artículo:

Recibido el 15 de octubre de 2012

Aceptado el 12 de diciembre de 2012

Varón de 28 años de edad sin antecedentes médico-quirúrgicos de interés que acude a urgencias por tumoración en el paladar.

El paciente refiere haber sido diagnosticado por su odontólogo de absceso odontógeno hace 3 días, por lo que fue tratado con antibioticoterapia oral y drenaje, con mala evolución.

En la exploración física se observaba una masa en el paladar duro derecho de 3 cm de diámetro, dolorosa a la palpación y de consistencia elástica (fig. 1), presentando además movilidad de 16 y 17. Palpación cervical negativa.

En la ortopantomografía (OPG) no se observó foco odontógeno.

Ante los antecedentes de drenaje previo y movilidad de 16 y 17 se pensó como primera opción en un absceso odontógeno. Se decidió realizar un nuevo drenaje, obteniendo un material mucoso no purulento. Se enviaron muestras a anatomía patológica (figs. 2-4).



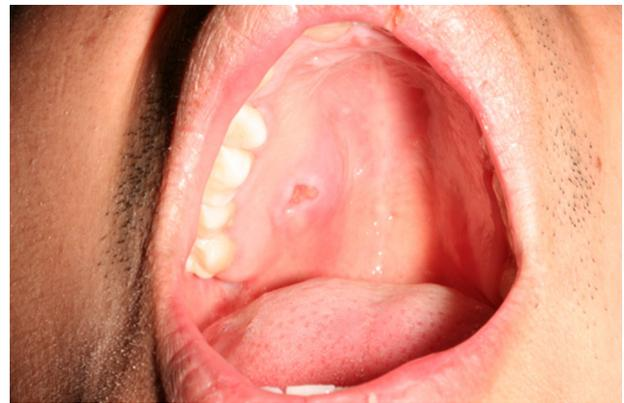

Figura 1 – Masa en paladar duro derecho de 3 cm.

* Autor para correspondencia.

Correo electrónico: dr.garciamolina@gmail.com (D. Garcia-Molina).

1130-0558/\$ – see front matter © 2012 SECOM. Publicado por Elsevier España, S.L.U. Todos los derechos reservados.

<http://dx.doi.org/10.1016/j.maxilo.2012.12.002>

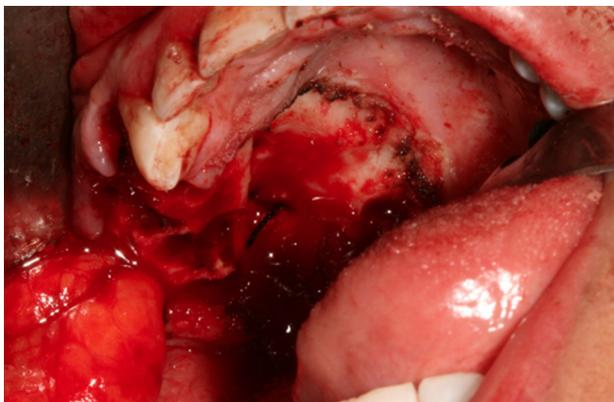

Figura 2 – Tumoración palatina derecha de 3 cm de diámetro, sin erosión de hueso palatino ni maxilar.

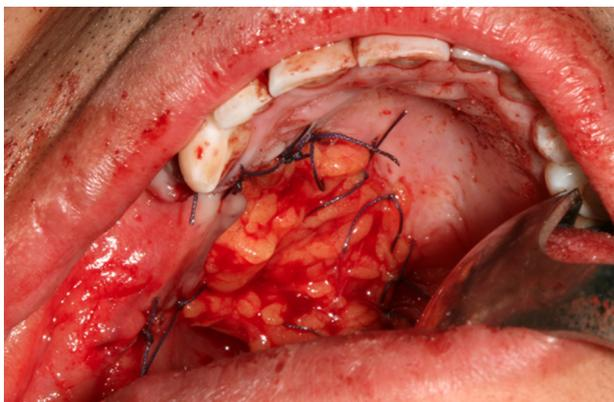

Figura 3 – Fresado del hueso palatino remanente.



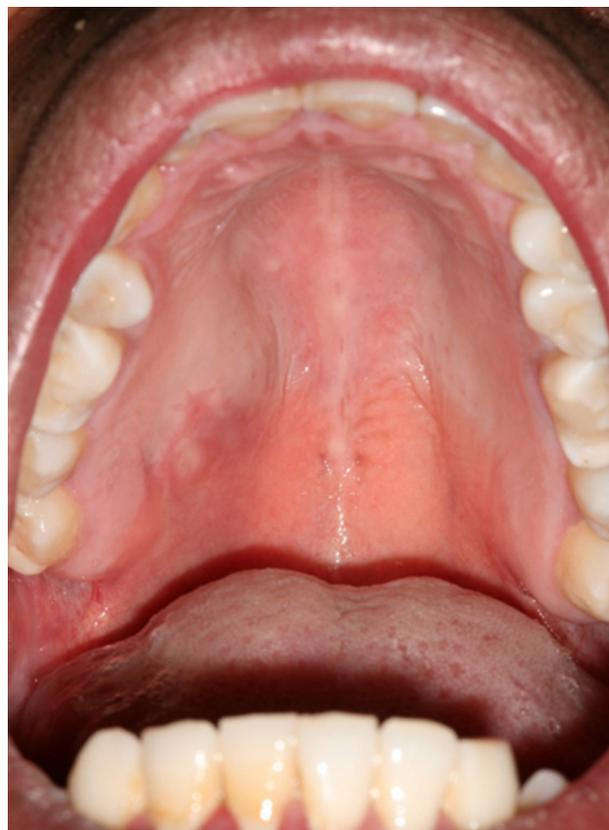

Figura 4 – Reconstrucción con colgajo de bola de Bichat derecha.

Financiación

El estudio no ha recibido financiación.

Conflicto de intereses

No hay conflicto de intereses.

<http://dx.doi.org/10.1016/j.maxilo.2012.12.002>

¿Cuál es su diagnóstico?☆

What would your diagnosis be?

**Maria José Nieto*, Jorge Guiñales
y Maria José Morán Miguel Burgueño**

Servicio de Cirugía Oral y Maxilofacial, Hospital Universitario La Paz, Madrid, España

La paciente que se presenta es una mujer de 58 años con antecedentes personales de hiperlipidemia y síndrome

deprimido en tratamiento con estatinas e inhibidores de la recaptación de serotonina, respectivamente. Fumadora de 15

☆ El trabajo será presentado como póster en el Congreso de Cirugía Oral de Badajoz 2012.

* Autor para correspondencia.

Correo electrónico: mariajosenieto.mjnfp@gmail.com (M.J. Nieto).